

MATERIAL SUPLEMENTARIO.



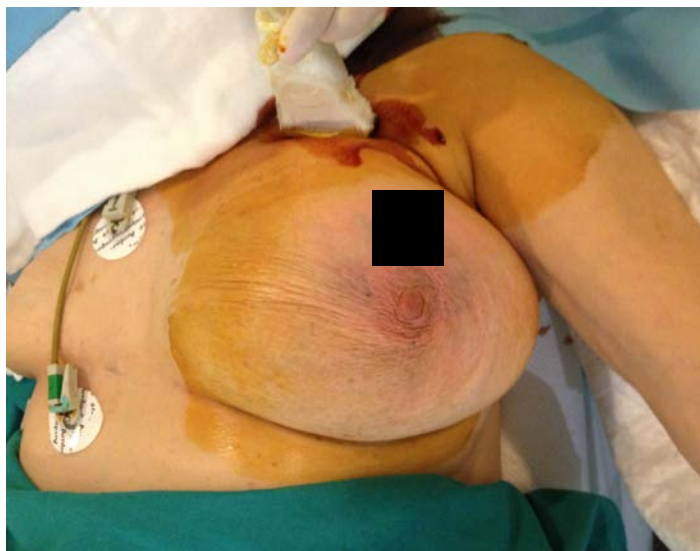

Colocación de la sonda ecográfica lineal horizontal a la clavícula para la realización del bloqueo PEC I.

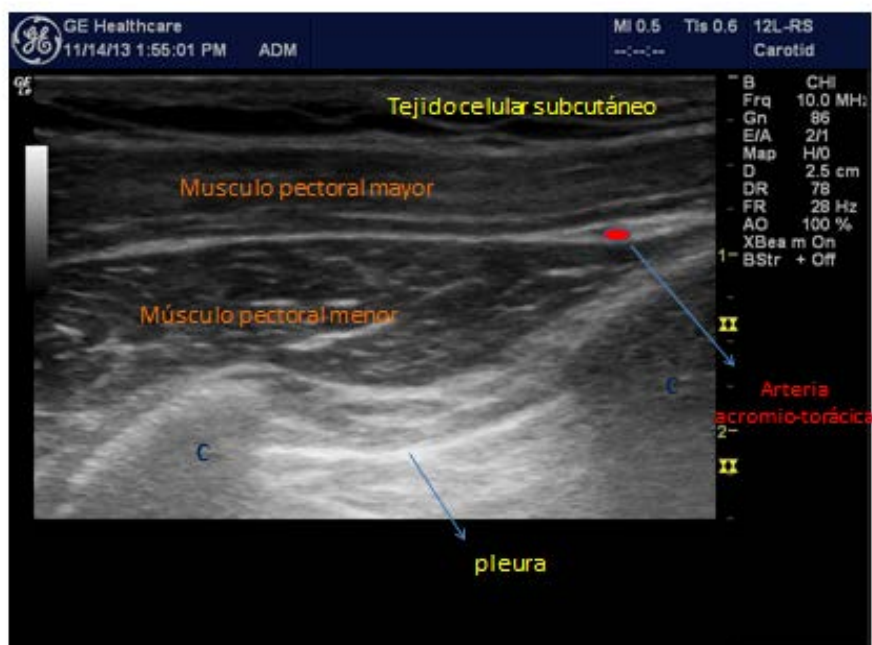

Imagen ecográfica del espacio interfascial entre ambos pectorales y la arteria acromiotorácica.



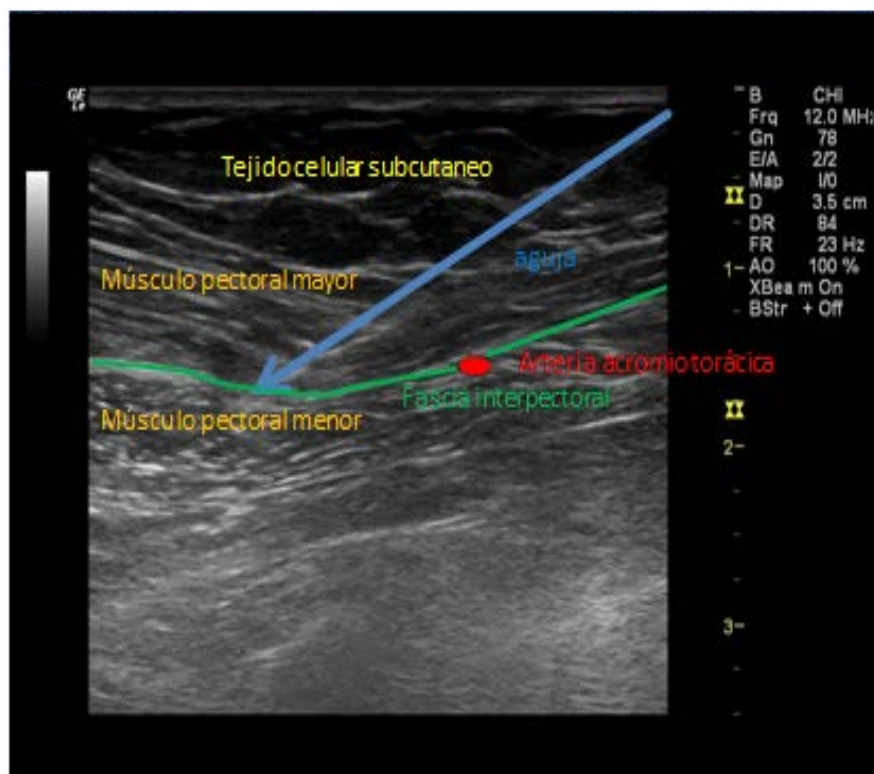

Localización de la aguja entre ambos músculos pectorales para la realización del bloqueo PEC I.