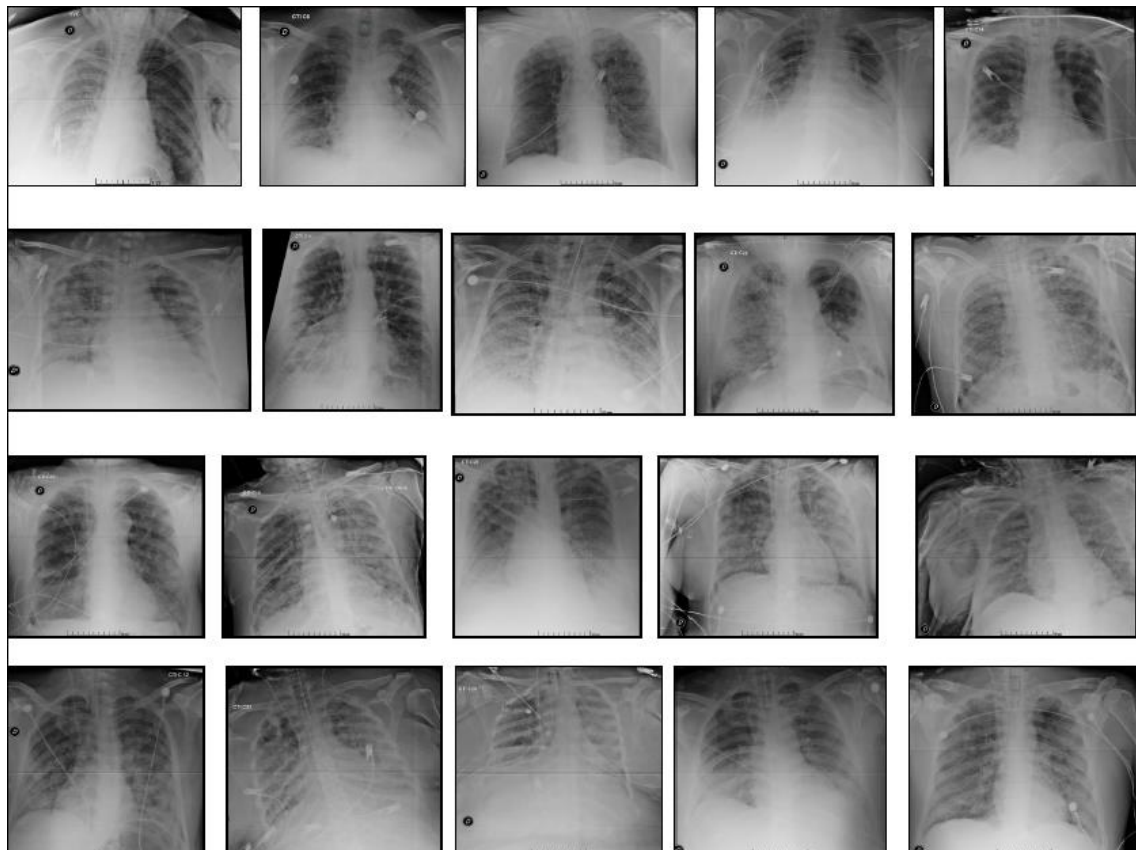




MES 1: radiología de torax 24 hs previo al fallecimiento.

MES 2: macroscopía pulmonar: se observan pulmones hepatizados, hemorrágicos y eritrocianóticos

Cara externa



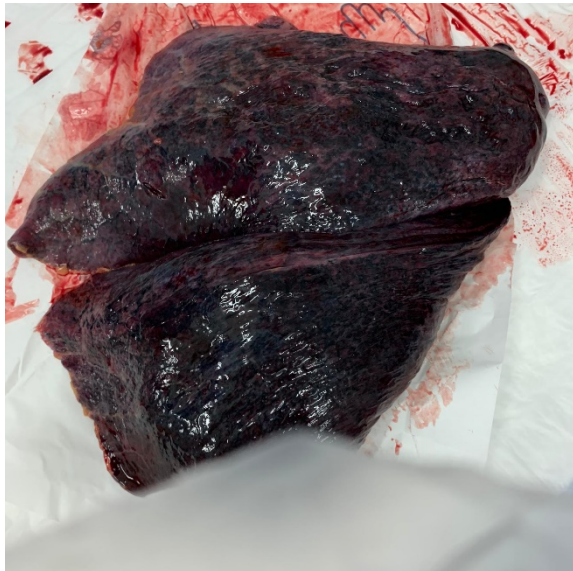

Cara mediastinal

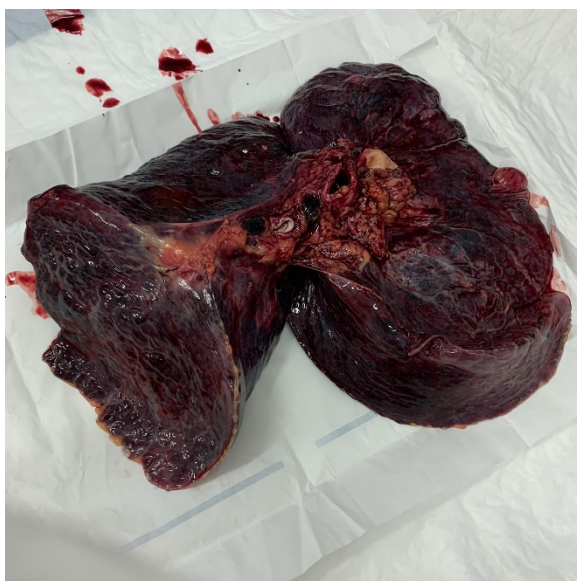

MES 3: DAD etapa exudativa



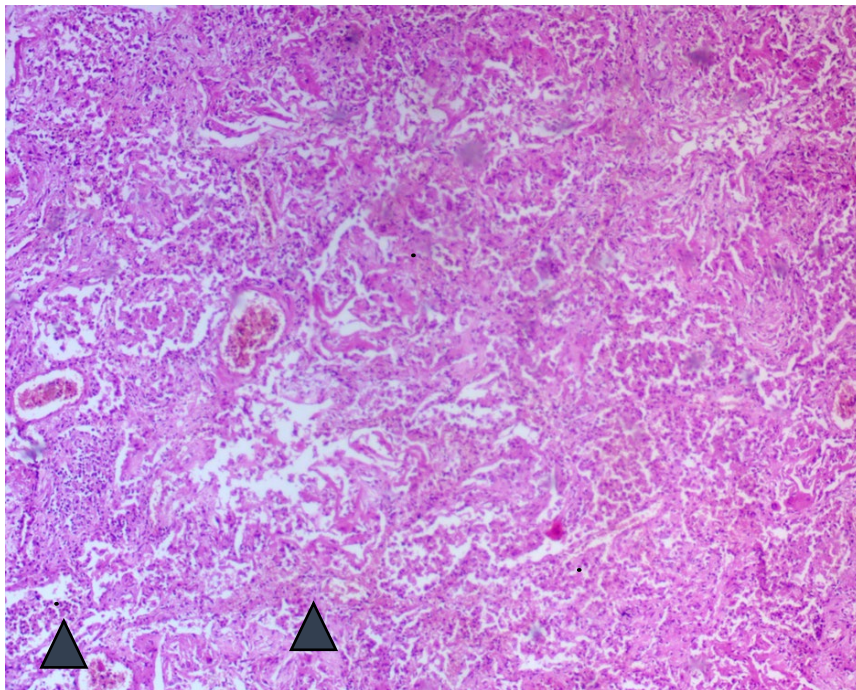

▲ infiltrado a predominio de polimorfonucleares (PMN)

DAD: etapa exudativa, presencia de membranas hialinas.



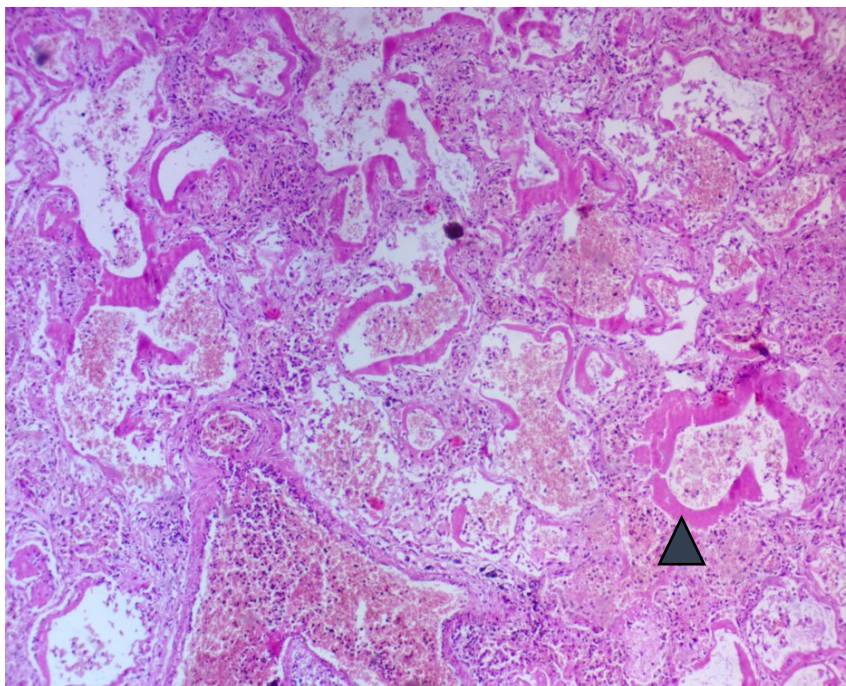

▲ Membranas hialinas

MES 4 presencia de necrosis y trombosis vascular



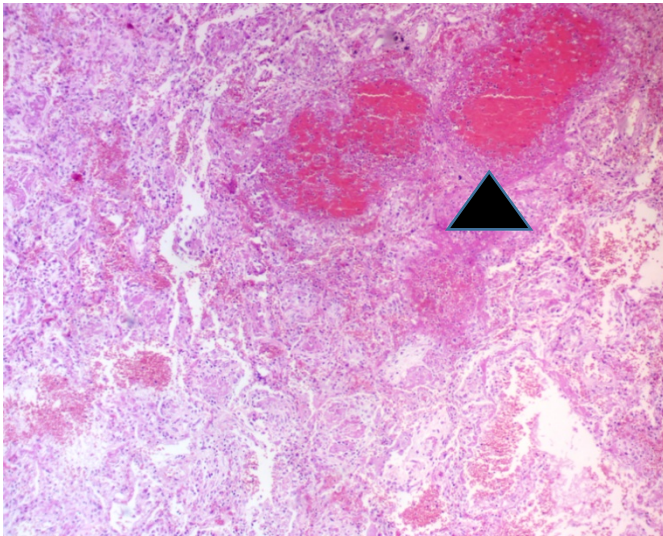

trombosis vascular

Necrosis **isquémica** (técnica de Masson)



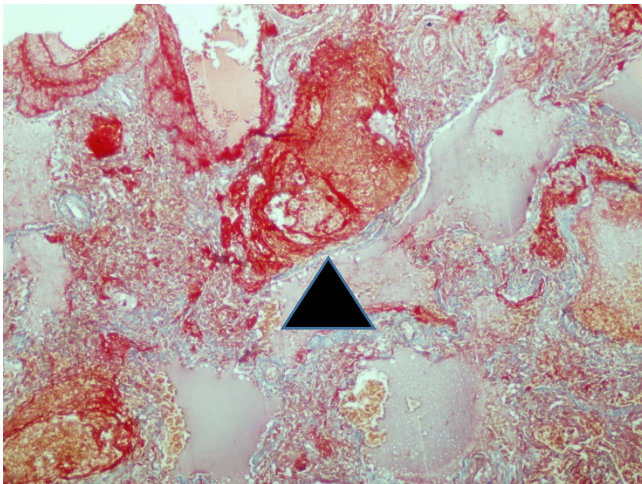

trombosis vascular

MES 5: presencia de fibrosis: hematoxilina y Eosina (4x)



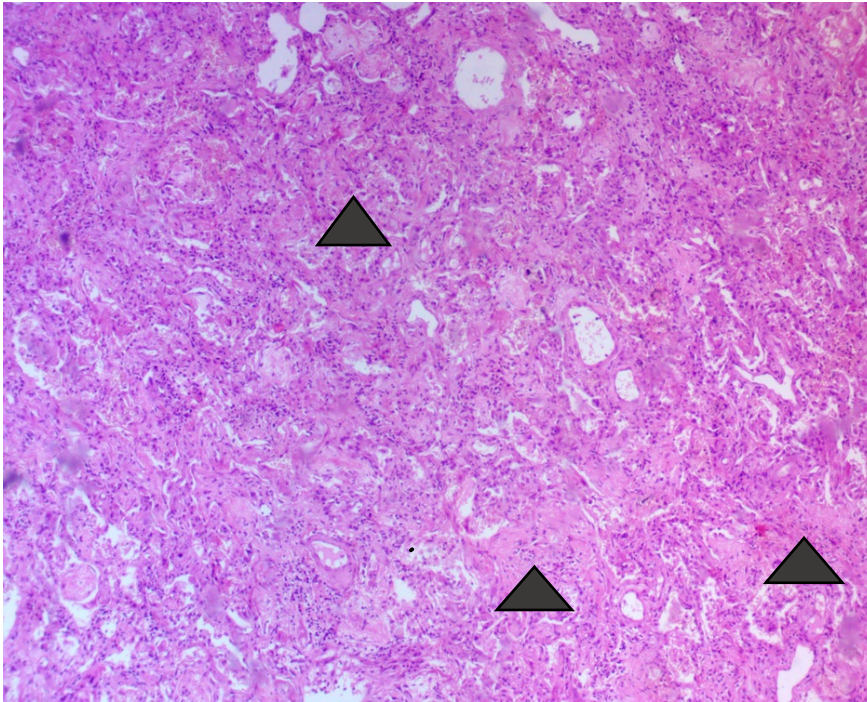

Aumento de trama colagénica a nivel de intersticio pulmonar

MES 6: carga viral en tejido pulmonar según días de enfermedad (n=17)



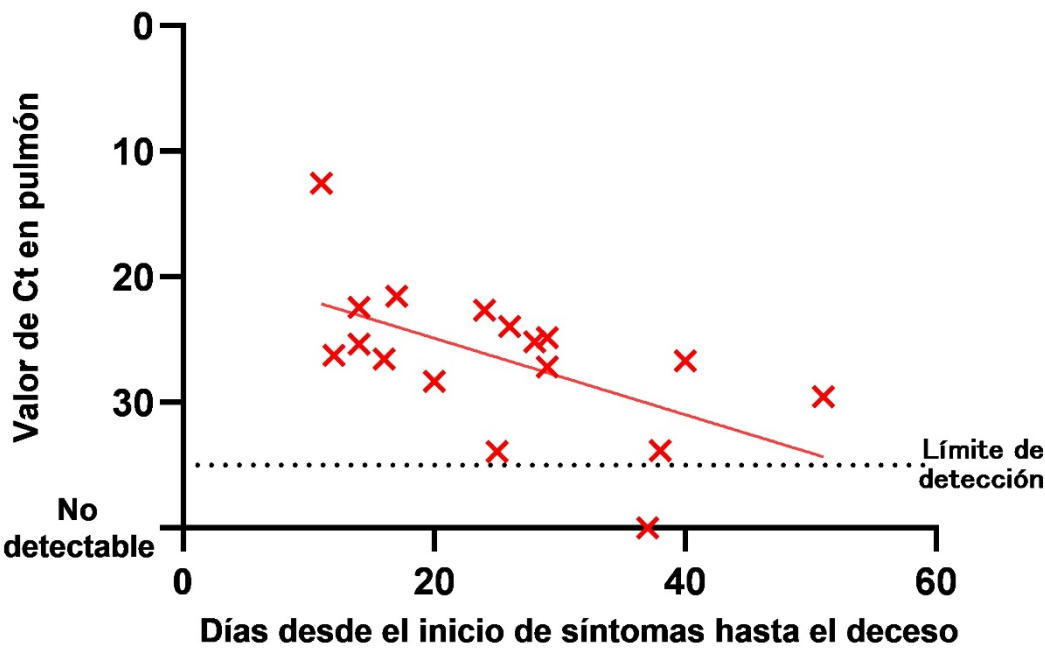

Ct: Cycle Threshold

MES 6: etapa proliferativa



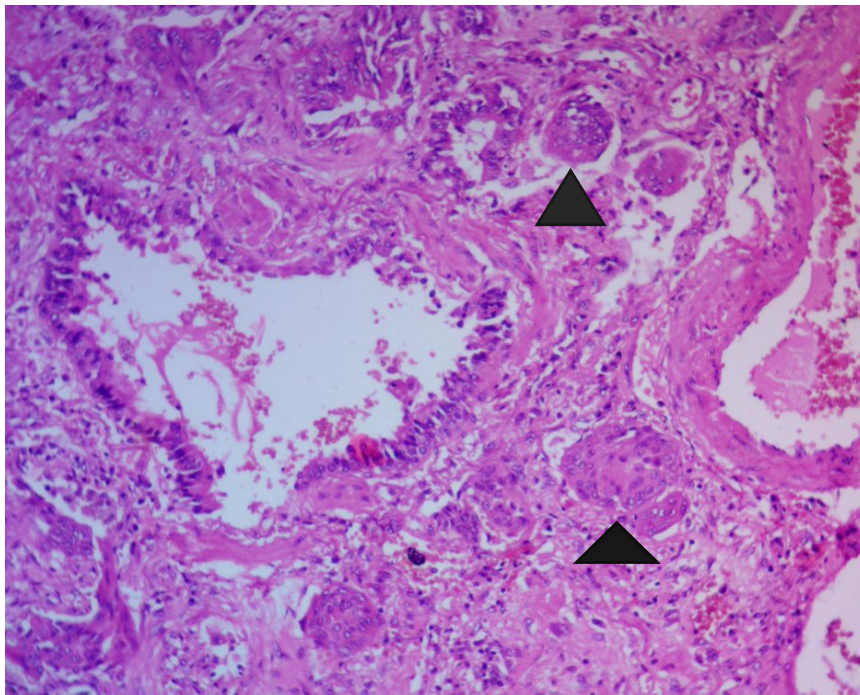

Hiperplasia de neumocitos tipo 2

MES 7: resultados microbiológicos

