



Material suplementario

Hígado y enfermedad cardiovascular: lo que el cardiólogo debería conocer de los hallazgos ecográficos

Figura 1 del material suplementario. A: ecogenicidad hepática homogénea. B: ecogenicidad hepática heterogénea en un paciente con cirrosis.

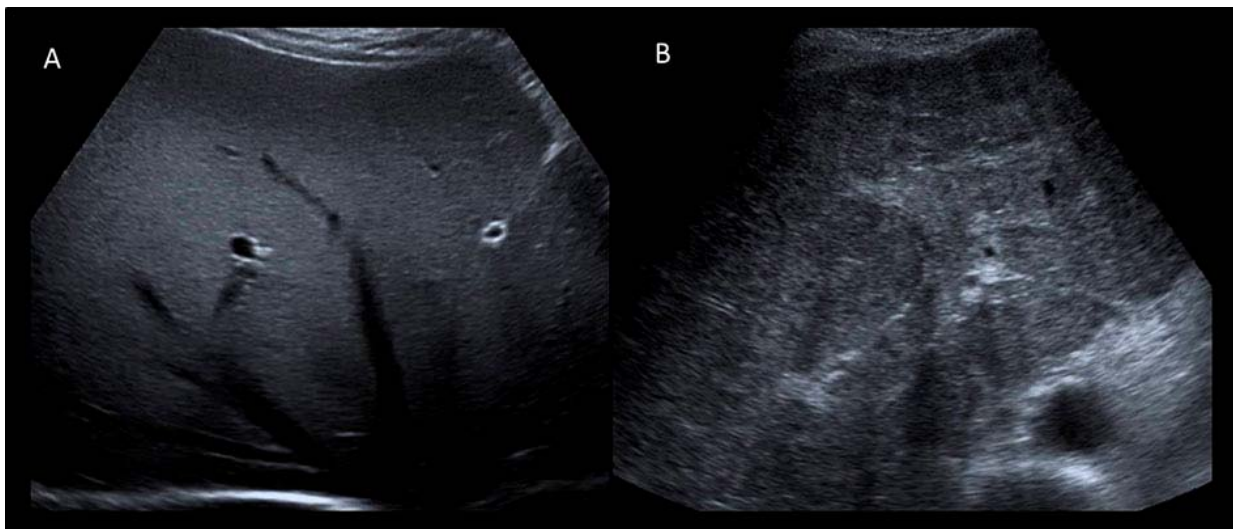

Figura 2 del material suplementario. Múltiples focos hiperecogénicos en la vesícula biliar con sombra acústica posterior asociada, correspondientes a colelitiasis múltiple (A, flechas). Foco hiperecogénico adyacente a la pared vesicular (flecha) que podría semejar un pólipo, ya que no tiene sombra acústica posterior (B), pero que se moviliza con el cambio de posición del paciente, de modo que es compatible con litiasis única (C, flecha).

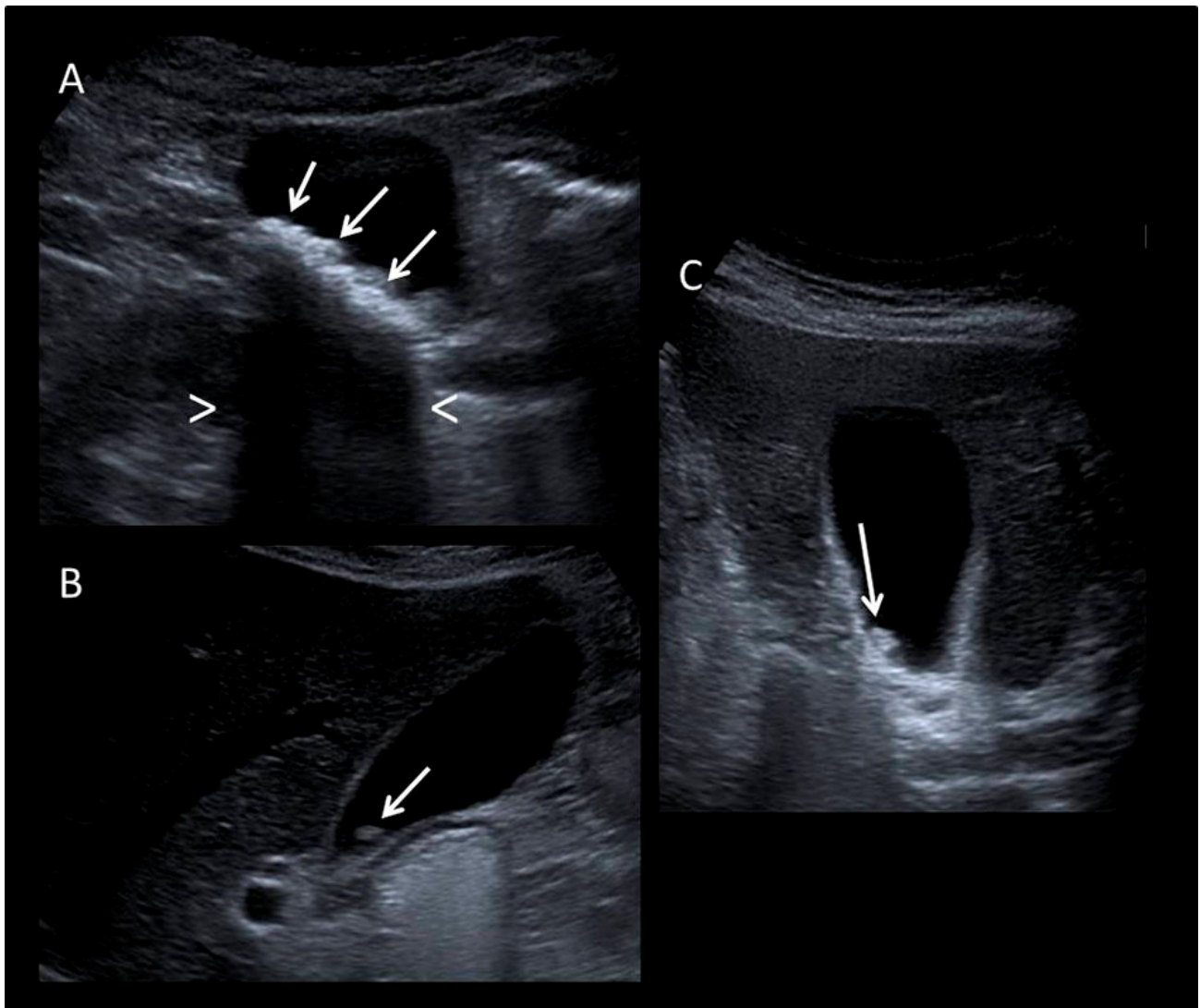

Figura 3 del material suplementario. A: engrosamiento difuso de la pared vesicular; colecistitis aguda.

B: insuficiencia cardiaca congestiva. C: hepatitis aguda. D: sepsis. E: colecistitis enfisematosa; imágenes lineales hiperecogénicas en la zona del fundus vesicular correspondientes a gas (flechas).

