## Material suplementario

# Ablación endoepicárdica de taquicardia ventricular con un nuevo navegador no fluoroscópico de alta densidad



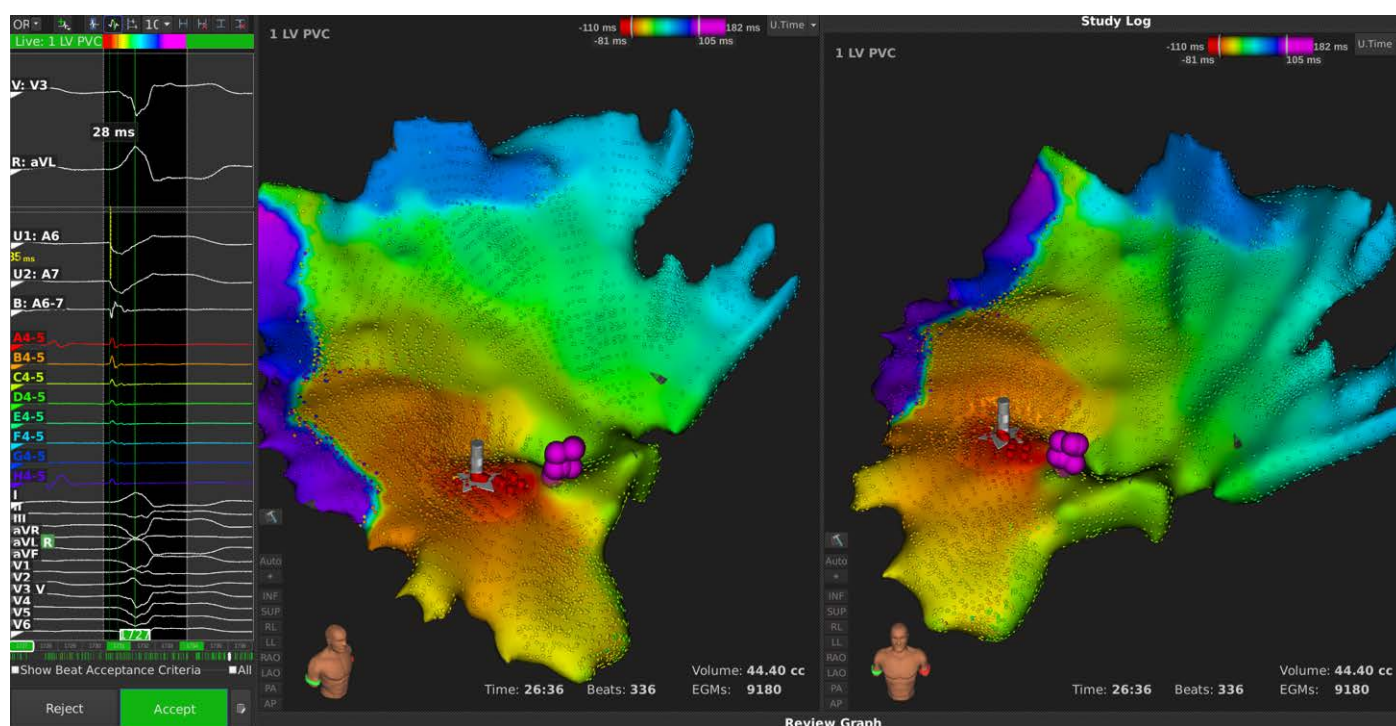

**Figura 1.** Puntos de ablación endocárdica en mapa epicárdico.



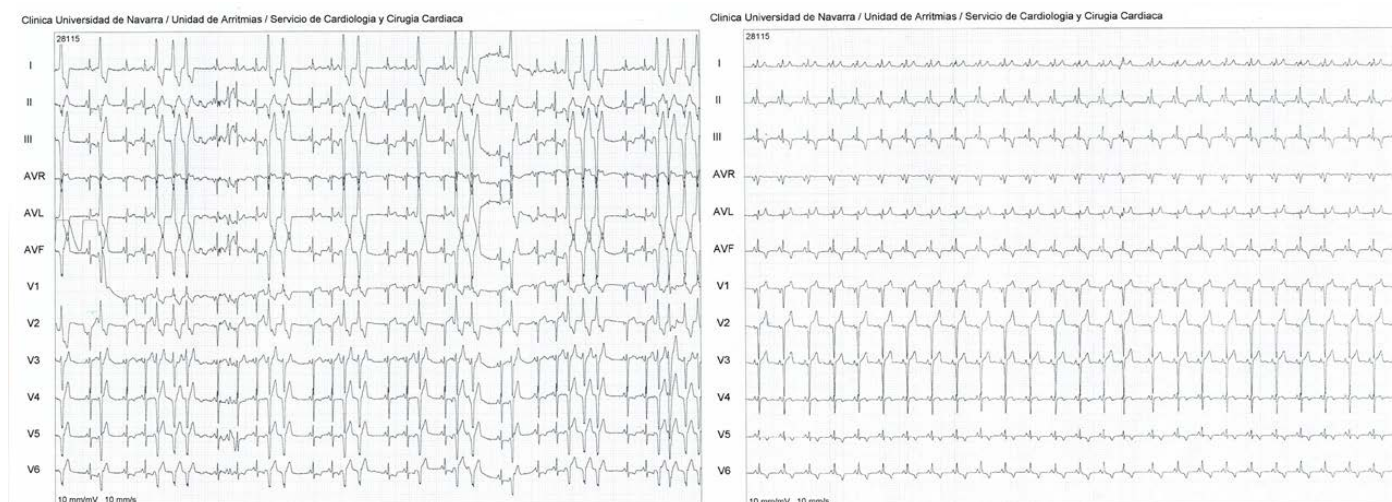

**Figura 2.** ECG pre y post procedimiento.

