Material adicional

ANEXOS

EJEMPLOS DE PLACAS HISTOLOGICAS EVALUADAS

Pregunta 1

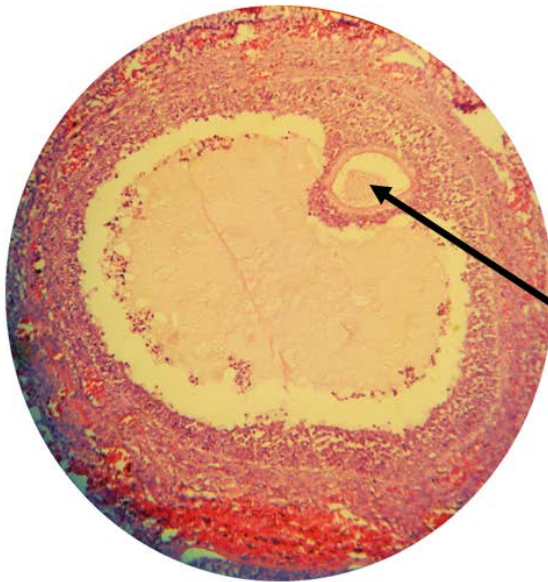

Identifique:

- Corte
- Enfocado
- Señalado

Ilustración 1. Respuestas: Corte: Placa de Ovario, Enfocado: Folículo Terciario o de Vander Graff, Señalado: Ovocito

Pregunta 2



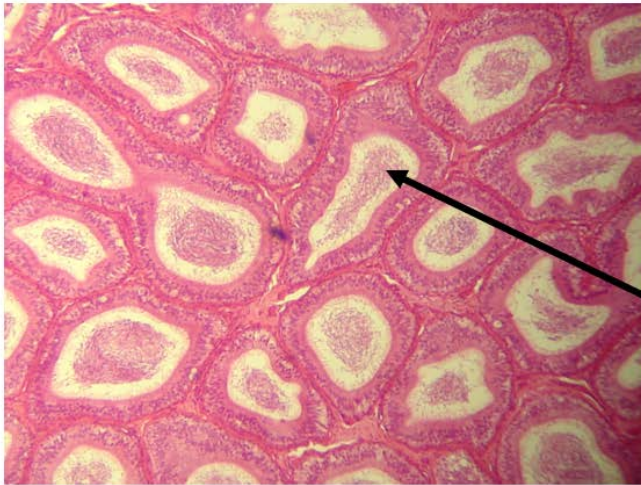

Identifique:

- Corte
- Enfocado
- Señalado

Ilustración 2. Respuesta: Corte: Gónadas masculinas o Testículo con epidídimo, Enfocado: Epidídimo, Señalado: Espermatozoides