



Supplementary material

**Cardiac Herniation With Torsion: Complication After
Pleuropneumonectomy**

Juan Manuel Sanchís García, Raquel Sánchez Oro and Miguel Ángel Molla Landete

Servicio de Radiodiagnóstico, Hospital Clínico Universitario de Valencia, Valencia, Spain

Figura. Electrocardiograma preoperatorio.



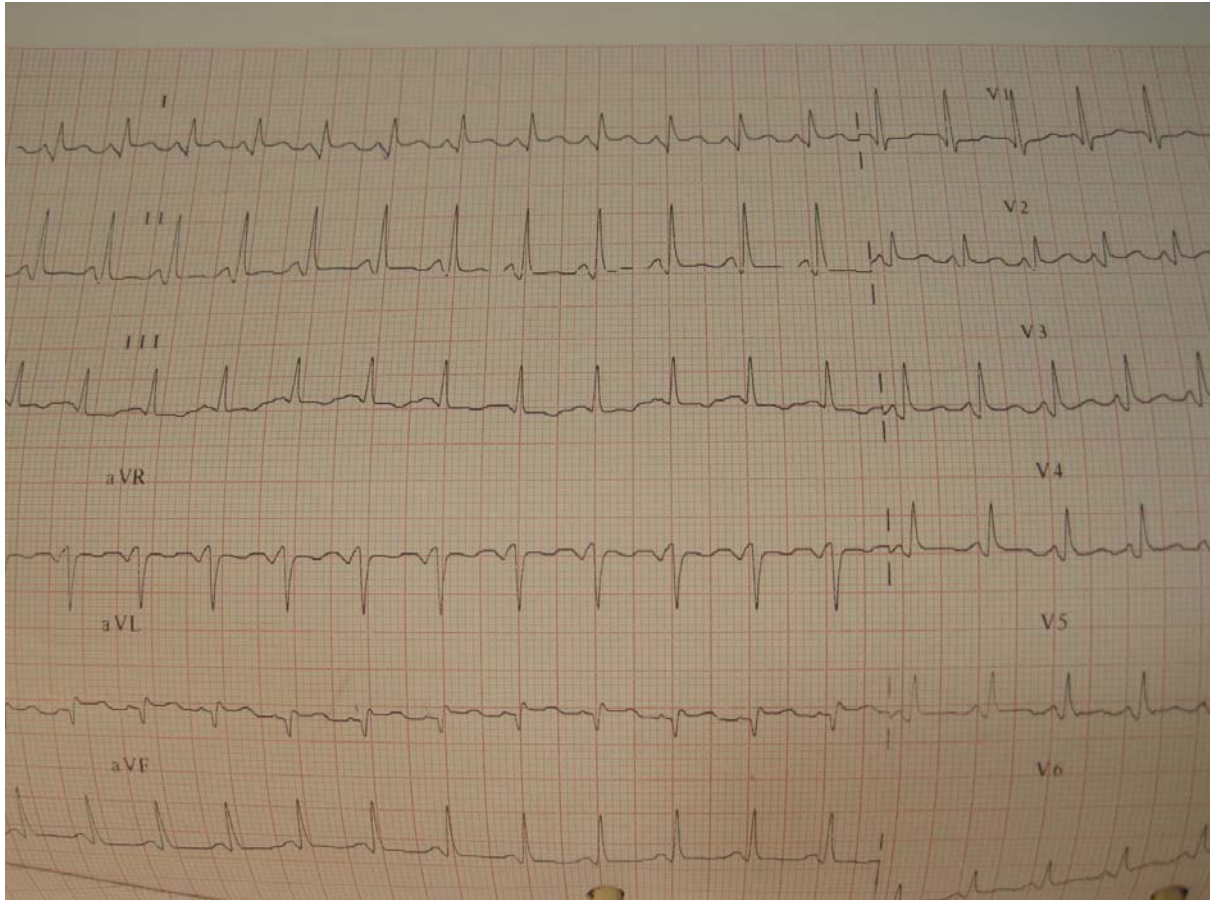

Vídeo 1. Tomografía computarizada preoperatoria.

Vídeo 2. Tomografía computarizada postoperatoria, en la que se observa la hernia cardiaca.

Vídeo 3. Tomografía computarizada 62 meses después del episodio de la herniación.